







第2の事業地 タイニン省総合病院



病棟ロビーで順番を待つ妊婦



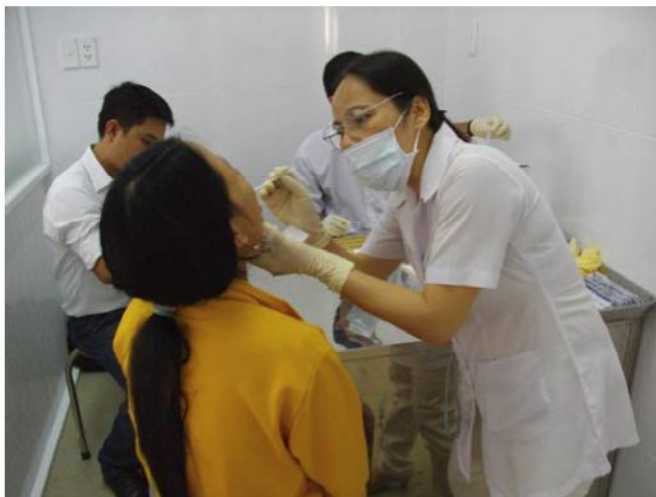

病院で妊婦から喉粘液採取



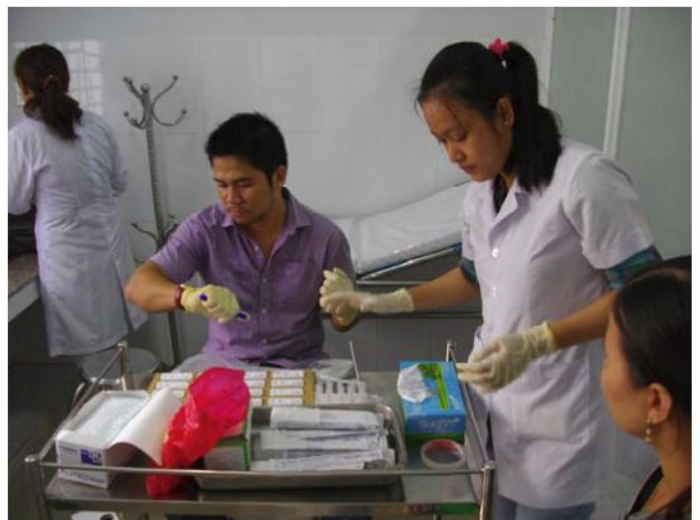

バックヤードでのキット判定作業



採尿検体の判定作業



鮮やかに赤変したGBS陽性検体